

· 中枢神经疾病 ·

## 椎管硬膜外淋巴瘤的一个MRI征象：“悬帘”征

1. 江苏省淮安市淮阴医院影像中心 (江苏 淮安 223300)

2. 解放军82医院影像科 (江苏 淮安 223001)

张 静<sup>1</sup> 张金坤<sup>2</sup>

【关键词】椎管硬膜外淋巴瘤; 磁共振成像; “悬帘”征

【中图分类号】R735.3+2

【文献标识码】D

DOI: 10.3969/j.issn.1009-3257.2015.01.22

### “Hanging Curtain”Sign: A MR Imaging Feature of the Lymphoma in Spinal Canal

【Key words】Spinal Epidural Lymphoma; MR Imaging: “Hanging Curtain” Sign

#### 1 病历资料

患者,男,90岁。腰腿痛伴双下肢麻木半月余。双侧腹股沟肿块逐渐增大约3年。既往史无特殊。生命体征正常。两侧腹股沟均可扪及一直径约3.0~5.5cm肿块。腰椎3、4棘突压痛,拾物试验阳性,双下肢直腿抬高试验阳性。超声双侧腹股沟探查:双侧腹股沟均可见数枚低回声结节,界清,左侧较大的约35×18mm,右侧较大的约25×16mm。双侧腹股沟实性占位,考虑淋巴结肿大。腰椎CT: L3椎体中

后部一类圆形骨小梁轻度硬化区内可见穿凿样骨质破坏,椎体后缘骨皮质亦失连续(图1, ↑)。CT印象: L3椎骨结核可能。腰椎MRI: 矢状位T1WI、T2WI可见L3椎体中后部高度变小,呈“轻度反楔形变”,骨质呈现混杂信号(图2, →),椎体后缘可见一条形等信号(图2, ←),局部椎管狭窄;轴位T2WI可见椎体中后部骨质为混杂信号,椎体后缘椎管内可见悬帘样信号肿块,硬膜囊受压后移。(图3, →, ←)。MRI诊断: L3椎骨淋巴瘤并发硬膜外侵犯可能性大。

(下转第 62 页)

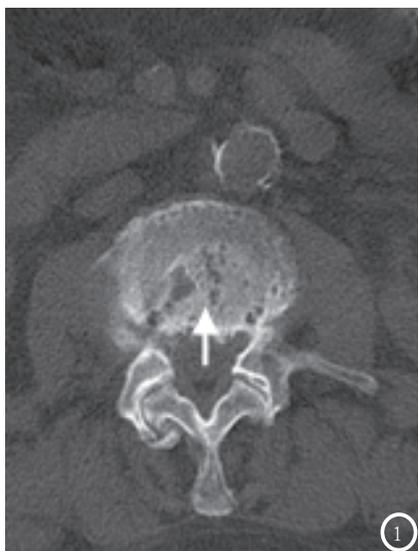

图1 L3 CT轴位平扫。



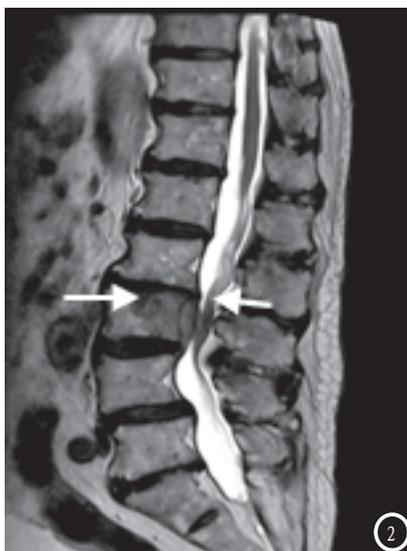

图2 腰椎矢状T2WI。

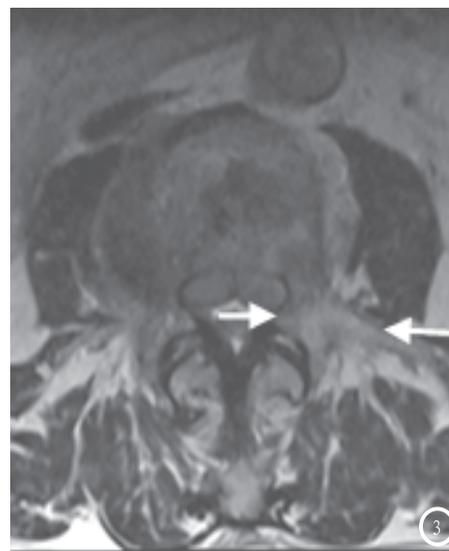

图3 L3 MRI轴位T2WI。

作者简介: 张 静,女,主治医师。医学影像专业,主要研究方向为偏重骨关节影像诊断。

通讯作者: 张金坤